『超音波でわかる運動器疾患』正誤表

『超音波でわかる運動器疾患』（2010年6月10日 第1版第1刷，2010年8月10日 第1版第2刷）に誤りがありました。ここに深くお詫びいたし，訂正申し上げます。

(2010年10月1日 メジカルビュー社編集部)

頁	該当箇所	誤	正
p. 23	図：小見出し	a：短軸走査，b：長軸走査	a：長軸走査，b：短軸走査
p. 25	a：画像中文字	短母趾	短母指
p. 25	b：画像中文字	母趾内転筋	母指内転筋
p. 33	エコーanatomy：右図	FDL	FDP
p. 39	Q：図の小見出し	c：MP関節レベル(桃)	c：基節骨体部遠位レベル(桃)
p. 51	上のQ：画像	左図：健側，右図：患側	左図：患側，右図：健側
p. 60	下のQ：画像解説	パンヌスが豊富な血流を伴う市式として観察できる	パンヌスが観察できる
p. 63	掌側走査 1：小見出し	母趾屈筋腱と腱鞘	母指屈筋腱と腱鞘
p. 75	エコーanatomy：左下図(*の位置)		
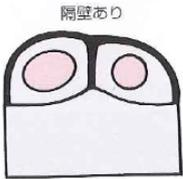

p. 77	エコーanatomy：左図	FCRL	ECRL
p. 93	伸筋腱第2区画：解説	長橈側手根伸	長橈側手根伸筋
p. 119	エコーanatomy：図(TLの位置)		
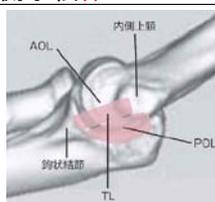

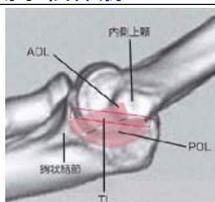

p. 134	上の画像解説	内側上顆の	外側上顆の
p. 150	上腕骨小頭：解説	肘の進展制限があると	肘の伸展制限があると
p. 159	a：画像中文字	左：圧迫なし，右：圧迫あり	左：圧迫あり，右：圧迫なし
p. 159	b：画像中文字	左：圧迫なし，右：圧迫あり	左：圧迫あり，右：圧迫なし
p. 160	エコーanatomy：タイトル	肘内側側副靭帯(MCL)	肩峰下滑液包(SAB)
p. 167	エコーanatomy：解説	MFには棘上筋腱，	MFには棘下筋腱，
p. 168	上のグレー枠内解説	a：解説，b：解説	b：解説，a：解説
p. 179	b：イラストタイトル	b：靭帯実質部段列	b：靭帯実質部断裂
p. 186	B：イラストタイトル	B：外側	B：後方
p. 210	下の画像タイトル	腓骨筋腱炎	腓骨筋腱脱臼
p. 223	前下脛腓靭帯：解説	(p14 図2-5参照)。	(p197~198参照)。
p. 226	7 足根管：画像中文字	長趾屈筋腱 (下の文字)	長母趾屈筋腱
p. 241	Q：画像タイトル	上：Sinding Larsen-Johansson病(ラルセン病) 下：分裂膝蓋骨(カロードプラ画像)	上：分裂膝蓋骨(カロードプラ画像) 下：Sinding Larsen-Johansson病(ラルセン病)
p. 272	Q：解説末尾	神経症腫などがある	神経鞘腫などがある
p. 292	上の画像中文字	前方関節腔	前方関節腔
p. 294	エコーanatomy：左図中文字	腸骨筋滑液包	腸腰筋滑液包